



Δρ Δημήτριος Ν. Γκέλης

Ιατρός, Οδοντίατρος, pinorragia@nigelis.gr, Διδάκτωρ του Πανεπιστημίου Αθηνών, Ιατρικός εμφυχ

www.gelis.gr,

www.gkelanto.gr,

www.allergopedia.gr,

www.orlpedia.gr

www.gkelikosagiorgitko.gr, www.winghelismedicallexicon.gr www.curcumin.gr d3gkelin.gr
www.pharmagel.gr

ΙΔΙΑΙΤΕΡΑ ΕΝΔΙΑΦΕΡΟΝΤΑ:ΩΡΛ Αλλεργία, Εμβοές αυτιών, κακοσμία στόματος, Ροχαλητό, Βαρηκοί

Προληπτική Ιατρική, Ιατρική Διατροφολογία, Συμπληρωματική Ιατρική, Περιβαλλοντική Ιατρική, Κόκ

Η ετυμολογία της λέξης **επίσταξη** προέρχεται από το Αρχαίο Ελληνικό ρήμα επιστάζειν [επί + στάζειν (πέφτω σε σταγόνες)], που σημαίνει μικρή αιμορραγία στη μύτη. Στην Ελληνική ιατρική ορολογία **ρινορραγία** σημαίνει μεγάλη αιμορραγία στη μύτη, ενώ στη διεθνή ιατρική ορολογία η επίσταξη είναι συνώνυμη με τη ρινορραγία.

Ρινορραγία ή επίσταξη χαρακτηρίζεται η απώλεια αίματος από ένα ή περισσότερα αγγεία της ρινός, το οποίο οφείλεται είτε σε τοπική βλάβη, είτε αποτελεί σύμπτωμα κάποιας άλλης γενικότερης νόσου. Όταν η αιμορραγία είναι ήπια μιλάμε για **επίσταξη**. Όταν η αιμορραγία είναι μεγάλη μιλάμε για **ρινορραγία**.



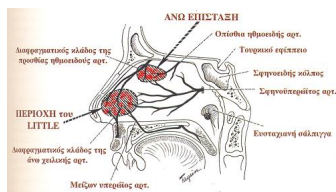

Εικ. 1. Περιοχή του Little.

Αυτή είναι η συνηθέστερη περιοχή που συμβαίνει επίσταξη.

Οι όροι λοιπόν αυτοί χρησιμοποιούνται εναλλακτικά και έχουν την ίδια έννοια. Όταν η επίσταξη είναι μικρή οφείλεται σε ρήξη μικρών αγγείων που εντοπίζονται πάνω στην πρόσθια περιοχή του βλεννογόνου της χόνδρινης μοίρας του ρινικού διαφράγματος και είναι μια κατάσταση αυτοπεριοριζόμενη ή αντιμετωπίζεται εύκολα από το γενικό γιατρό ή σε πολλές περιπτώσεις από τον ωτορινολαρυγγολόγο **[Εικ. 1]**.

Εφόσον η επίσταξη προέρχεται από την πρόσθια μοίρα του διαφράγματος, ο ίδιος ο πάσχων μπορεί να την σταματήσει πιέζοντας το πτρύγιο της μύτης του από την πλευρά που τρέχει το αίμα, πάνω στο βλεννογόνο του διαφράγματος, όπου υπάρχει το σημείο της αιμορραγίας **[Εικ. 3 και 4]**.

Συνήθως η μικρή επίσταξη οφείλεται σε τραυματισμούς που κάνει ο πάσχων βάζοντας το νύχι του δακτύλου του και προσπαθώντας να καθαρίσει τη μύτη του **[Περιοχή του Little]**. Άλλοτε πάλι η επίσταξη προκαλείται χωρίς προσπάθεια, καθώς ο πάσχων πιάνει τη μύτη του ή καθώς πλένει το πρόσωπό του.

Σ'αυτές τις περιπτώσεις συνήθως υπάρχει κάποιος **κιρσός επιφανειακής φλέβας**, η εύκολη ρήξη του οποίου συνοδεύεται από αιμορραγία. Η άσκηση πίεσης στο αγγείο που αιμορραγεί, επί 6 λεπτά σταματάει συνήθως την αιμορραγία. Αυτό όμως δεν παρεμποδίζει την επανάληψή της σε ανύποπτο χρόνο **[Εικ. 4]**.



Η οπίσθια ρινορραγία αποτελεί ένδειξη αντιμετώπισης της από ωτορινολαρυγγολόγο. Μια οπίσθια ρινορραγία που φθάνει στον ωτορρινολαρυγγολόγο αντιμετωπίζεται αμέσως με οπίσθιο και πρόσθιο πωματισμό με οποιοδήποτε μέσο έχει ο ωτορινολαρυγγολόγος στα χέρια του.

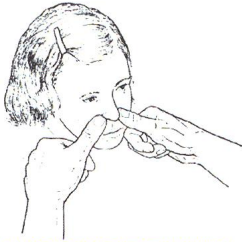

Εκ. 3. Μια απλή πρόσθα επίσταξη μπορεί να ελεγχθεί πιέζοντας τον πτερυγίο χώρο της πτέρυγας της μύτης που αιμορραγεί, με την εφελιά γραμμή προς τα εμπρός και κάτω. Ο τρόπος αυτός είναι αποτυλιματικός, αλλά όχι πάντοτε βιτοκρατική μέθοδος 500 π.λ.]

Πολλές φορές η οπίσθια επίσταξη είναι ιδιοπαθής, δηλαδή προκαλείται χωρίς εμφανή αιτία. Η ρινορραγία μπορεί να εκδηλωθεί σε όλες τις ηλικίες.

Το κλινικό φάσμα της ρινορραγίας μπορεί να κυμαίνεται από τη μικρή εξαγγείωση αίματος μέχρι την αιμορραγία που μπορεί να καταλήξει σπανιότατα στο μοιραίο.

Μια σοβαρή ρινορραγία μπορεί να απειλήσει τη ζωή του πάσχοντος και να βάλει σε δύσκολη θέση ακόμη και τον πιο έμπειρο και επιδέξιο ωτορινολαρυγγολόγο. Περίπου το 60% του ενήλικου πληθυσμού αναφέρει τουλάχιστον ένα επεισόδιο επίσταξης κατά τη διάρκεια της ζωής του.



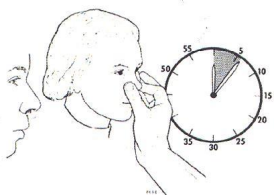

Εκ. 4. Η τοποθέτηση τοιούτου βαμβάκου ή γάζας στη ριική κοιλότητα που αιμορραγεί και η άσκηση συνεχούς πίεσης με τον αντίχειρα και το δάκτυλο στα πτερόγια της μύτης (πύ 6 λεπτά συνήθως σταματάει μια πρόσθα μικρή επίσταξη)

Επειδή η αιμάτωση του ρινικού βλεννογόνου τελικά προέρχεται από τις καρωτίδες, μια **οξεία μαζική επίσταξη**

είναι δυνητικά σοβαρό πρόβλημα. Μια ξαφνική μαζική επίσταξη μπορεί να καταλήξει στο μοιραίο και αποτελεί μια από τις φοβερότερες επιπλοκές μετά από ακτινοθεραπεία ασθενών με καρκίνο της κεφαλής και του τραχήλου

[2]

.

Στον ασθενή με επίσταξη πάντοτε μετράται η **αρτηριακή του πίεση**, καθώς οι επίμονες υπερτάσεις εκδηλώνονται συχνά με κεφαλαλγία (22%), επίσταξη (17%), λιποθυμία και λιποθυμίαψυχοκινητική διέγερση (10%), ενώ οι επείγουσες υπερτασικές κρίσεις (emergencies) συχνά εκδηλώνονται με θωρακικό άλγος (27%), δύσπνοια (22%) και νευρολογικό έλλειμμα (21%)

[3]

. Στους ασθενείς με έντονη και υποτροπιάζουσα επίσταξη πρέπει να γίνεται προσεκτικός αιματολογικός έλεγχος, να ερευνάται αν παίρνει φάρμακα ή συμπληρώματα διατροφής που τροποποιούν την πήκτικότητα του αίματος ή πάσχει από κάποια συστηματική νόσο (π.χ. διαβήτης).



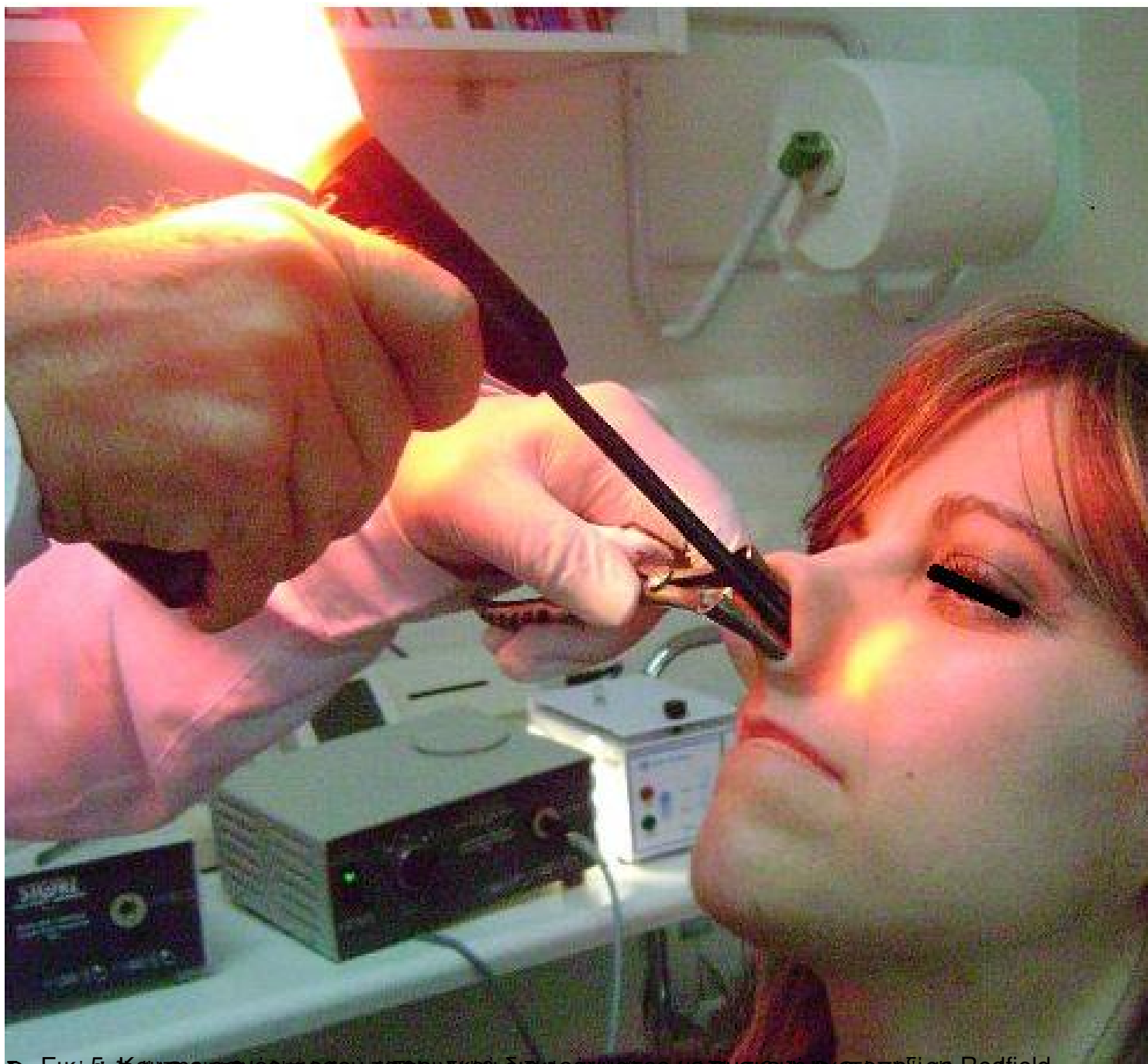

α. Γιατί η Κρυοχειρουργική είναι ασφαλής; Η κρυοχειρουργική είναι μια τεχνική που χρησιμοποιεί τον υψήλστο βαθμό ψύξης για να παγώσει και να αφαιρέσει τον υπερβολικό ιστό. Η διαδικασία είναι ανώδυνη και δεν προκαλεί σημαντική αιμορραγία. Η κρυοχειρουργική είναι μια τεχνική που χρησιμοποιεί τον υψήλστο βαθμό ψύξης για να παγώσει και να αφαιρέσει τον υπερβολικό ιστό. Η διαδικασία είναι ανώδυνη και δεν προκαλεί σημαντική αιμορραγία.



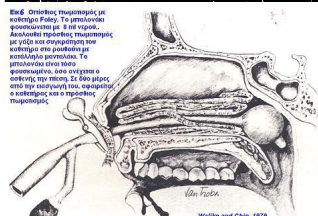

Περαιτέρω, όπως D3-Gelatin drops

